



CENCOMED (Actas del Congreso), jorcienciapdcl2023, (septiembre 2023)
ISSN 2415-0282

Tratamiento de la alopecia areata desde la medicina natural y tradicional
Treatment of alopecia areata from natural and traditional medicine

Ivianka Linares Batista ² <https://orcid.org/0000-0002-5969-6626>

Conrado Ronaliet Alvarez Borges ¹ <https://orcid.org/0000-0001-7395-6853>

Correspondencia: Iviankalina@gmail.com

¹ Universidad de Ciencias Médicas de Sancti Spíritus, Facultad de Ciencias Médicas “Dr. Faustino Pérez Hernández”. Sancti Spíritus, Cuba.

Paciente masculino de 19 años de edad con antecedentes de Trastorno de Ansiedad Generalizado (TAG) para lo cual ha llevado tratamiento desde edades temprana de la vida por Psiquiatría Infantil, el cual tras un cambio biográfico comenzó con somatización hace más menos 5 meses con caída del cabello en forma de placas en cabeza y barba en menor proporción, por lo cual es referido a la consulta de Medicina Natural y Tradicional para lo cual se realiza diagnóstico tradicional y se comienza tratamiento.

A 19-year-old male patient with a history of Generalized Anxiety Disorder (GAD) for which he has been treated from an early age by Child Psychiatry, which after a biographical change began with somatization more or less 5 months ago with hair loss in the form of plaques on the head and beard to a lesser extent, for which he is referred to the Natural and Traditional Medicine consultation for which a traditional diagnosis is made and treatment begins.

Objetivo: Mostrar la mejoría clínica desde la medicina natural y tradicional en le alopecia Areata.

Método: Se realizó una presentación de caso con imágenes de la medicina, con búsqueda del tema según descriptores como alopecia Areata, medicina natural y tradicional en pudmed, scielo, google académico.

Examen Físico occidental positivo

Piel en la región de la cabeza y barba con ausencia de vellos, 4 placas alopécicas distribución no homogénea, ovaladas y redondeadas, no se observa eritema en piel ni otras alteraciones

Diagnostico Occidental: Alopecia Areata

Examen Físico oriental positivo

Inspección apariencia cooperador animoso ojos vivos reacción ágil

coloración de la cara sin lustre constitución asténico postura yang pelo ausencia de vellos en la cabeza y barba dientes con apiñamiento empastes en todos los dientes y molares lengua rosado pálido con algunas marcas dentales ligeramente temblorosa no desviada humedad relativa no plexos ingurgitados, saburra blanca fina en centro y raíz.

Voz alta clara y coherente

Manos y pies temperatura caliente

Pulso radial superficial, fuerte y rápido

Puntos shu mo dolorosos

Puntos auriculares dolorosos shen men subcortex ansiolítico Pulmón Hígado Bazo Riñón

Diagnostico por 8 principios: enfermedad superficial de naturaleza calurosa por vacío de yin

Diagnostico por teoría yin yang: disarmonía por plenitud de yang que conomita con deficiencia de yin.

Diagnostico por etiopatogenia: Viento Sequedad. Calor en la Sangre por insuficiencia



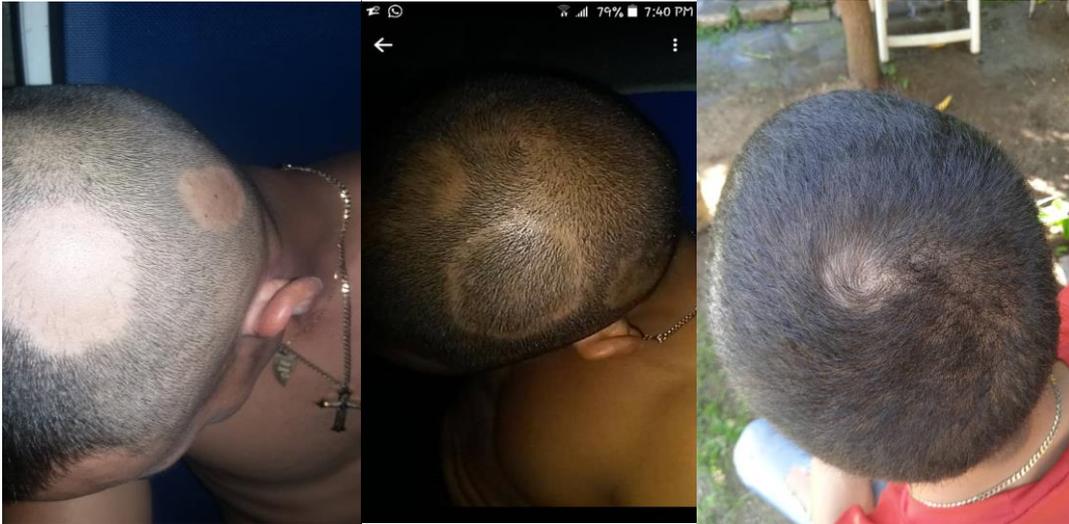

Conflicto de interés:

Los autores declaran no tener conflicto de interés.

Declaración de autoría:

Los autores redactaron, revisaron y aprobaron el manuscrito y su final.

Financiación:

No se recibió financiación para la investigación.

Referencias Bibliografía

- 1- Sánchez- Linares V, Neida-Rosales L, Perez- Mayea M, Rodiriguez-Matos G, Gamez Perez A. Plasma rico en plaquetas en el tratamiento de la alopecia androgénica: estudiode seriede casos. Revista Cubana de Hematologia, Inmunologia, y Hemoterapia.2022[citado 18 jul 2023];38(4) Disponible en: <https://revhematologia.sld.cu/index.php/hih/article/view/1717>